Informe de ECG

ID de paciente:2026061008492300004	HR	: 65	bpm	Resultado del diagnóstico : Ritmo sinusal Bloqueo de rama derecha ECG anormal
Nombre:Alex Edgar Salazar Basan	Pd	: 124	ms	
Género:Masculino 55Años	PR	: 152	ms	
Presión arterial:	QRS	: 154	ms	
Técnico:	QT/QTc	: 452 / 460	ms	
Depto examen:	P/QRS/T	: 51/ 65/ 49	°	Informe confirmado por :
Médico:	RV5/SV1	: 1,866 / 0,116	mV	
Depto solíc.:	RV5+SV1	: 1,982	mV	
N.º de cama:	RV6/SV2	: 0,000 / 0,000	mV	
Raza:Desconocido				



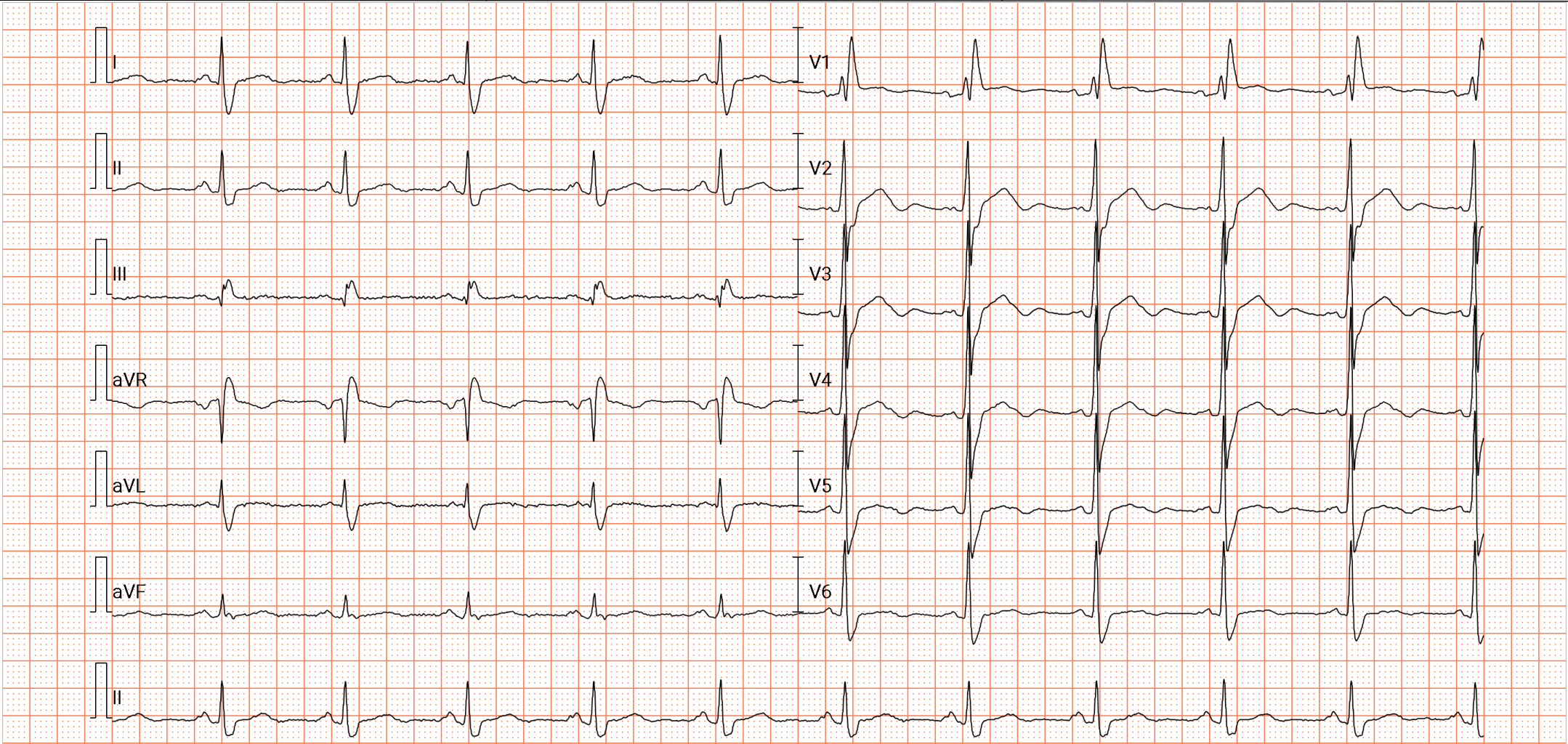

25mm/s 10mm/mV AC self-adaption EMG 25Hz ADS 0.67Hz NeoECG S V1.1.14.0 Glasgow V30.4.0 Examen 2026-06-10 11:28:10

¡Solo para referencia clínica!